

Comparação de dois modelos experimentais de hipertensão pulmonar*

Comparison of two experimental models of pulmonary hypertension

Igor Bastos Polonio, Milena Marques Pagliarelli Acencio, Rogério Pazetti, Francine Maria de Almeida, Mauro Canzian, Bárbara Soares da Silva, Karina Aparecida Bonifácio Pereira, Rogério de Souza

Resumo

Objetivo: Comparar dois modelos de hipertensão pulmonar (monocrotalina e monocrotalina+pneumonectomia) em relação à gravidade hemodinâmica, estrutura de artérias pulmonares, marcadores inflamatórios (IL-1 e PDGF) e sobrevida em 45 dias. **Métodos:** Foram utilizados 80 ratos Sprague-Dawley em dois protocolos de estudo: análise estrutural e de sobrevida. Os animais foram divididos em quatro grupos: controle, monocrotalina (M), pneumonectomia (P) e monocrotalina+pneumonectomia (M+P). Para a análise estrutural, 40 animais (10/grupo) foram cateterizados após 28 dias para a medição dos valores hemodinâmicos e sacrificados, obtendo-se tecidos cardíaco e pulmonar. O ventrículo direito (VD) foi dissecado do septo interventricular (SI), e a relação do peso do VD e do peso do ventrículo esquerdo (VE) com o SI foi obtida como índice de hipertrofia de VD. No tecido pulmonar, foram realizadas análises histológicas e dosados IL-1 e PDGF por ELISA. Para o estudo de sobrevida, 40 animais (10/grupo) foram observados por 45 dias. **Resultados:** Os grupos M e M+P apresentaram hipertensão pulmonar em relação aos demais. Houve um aumento significativo da relação VD/VE+SI no grupo M+P em relação aos demais. Não houve diferenças significativas entre os grupos M e M+P quanto à área da camada média das artérias pulmonares, dosagens de IL-1 e PDGF ou sobrevida. **Conclusões:** Baseados nos resultados, não podemos afirmar que o modelo de monocrotalina+pneumonectomia é superior ao modelo de monocrotalina.

Descritores: Monocrotalina; Hipertensão pulmonar; Pneumonectomia; Interleucina-1; Receptor beta de fator de crescimento derivado de plaquetas.

Abstract

Objective: To compare two models of pulmonary hypertension (monocrotaline and monocrotaline+pneumonectomy) regarding hemodynamic severity, structure of pulmonary arteries, inflammatory markers (IL-1 and PDGF), and 45-day survival. **Methods:** We used 80 Sprague-Dawley rats in two study protocols: structural analysis; and survival analysis. The rats were divided into four groups: control; monocrotaline (M), pneumonectomy (P), and monocrotaline+pneumonectomy (M+P). In the structural analysis protocol, 40 rats (10/group) were catheterized for the determination of hemodynamic variables, followed by euthanasia for the removal of heart and lung tissue. The right ventricle (RV) was dissected from the interventricular septum (IS), and the ratio between RV weight and the weight of the left ventricle (LV) plus IS (RV/LV+IS) was taken as the index of RV hypertrophy. In lung tissues, we performed histological analyses, as well as using ELISA to determine IL-1 and PDGF levels. In the survival protocol, 40 animals (10/group) were followed for 45 days. **Results:** The M and M+P rats developed pulmonary hypertension, whereas the control and P rats did not. The RV/LV+IS ratio was significantly higher in M+P rats than in M rats, as well as being significantly higher in M and M+P rats than in control and P rats. There were no significant differences between the M and M+P rats regarding the area of the medial layer of the pulmonary arteries; IL-1 and PDGF levels; or survival. **Conclusions:** On the basis of our results, we cannot conclude that the monocrotaline+pneumonectomy model is superior to the monocrotaline model.

Keywords: Monocrotaline; Hypertension, pulmonary; Pneumonectomy; Interleukin-1; Receptor, platelet-derived growth factor beta.

* Trabalho realizado no Instituto do Coração, Hospital das Clínicas, Faculdade de Medicina da Universidade de São Paulo – InCor/HC-FMUSP – São Paulo (SP) Brasil.

Endereço para correspondência: Igor Bastos Polonio. Rua Monte Alegre, 47, Perdizes, CEP 05014-000, São Paulo, SP, Brasil.

Tel. 55 11 3862-5081. E-mail: igbpolonio@yahoo.com.br

Apoio financeiro: Este estudo recebeu apoio financeiro do Conselho Nacional de Desenvolvimento Científico e Tecnológico (CNPq).

Recebido para publicação em 29/3/2012. Aprovado, após revisão, em 10/5/2012.

Introdu��o

A hipertens�o arterial pulmonar (HAP) � uma entidade composta por diversas doen�as, que apresentam semelhan�as patol�gicas, mas que divergem na fisiopatologia e no progn�stico.

⁽¹⁾ Clinicamente, caracteriza-se por sintomas de dispneia, dor tor�cica e s�ncope, causando limita��o progressiva, insufici�ncia card�aca direita e morte.^(2,3) A HAP � uma doen�a rara, quando na sua forma idiop�tica, com incid�ncia mais frequente na quarta d�cada de vida, afetando principalmente mulheres; por�m, outras formas de HAP, como aquela relacionada � esquistossomose, t�m preval�ncia potencialmente maior, podendo se tornar um problema de sa�de p�blica.^(1,4,5)

Segundo o 4� Simp�sio Mundial de Hipertens�o Pulmonar,⁽⁶⁾ realizado em Dana Point, CA, EUA, a HAP � definida atrav�s das medidas do cateterismo card�aco direito. Assim, o cateterismo card�aco de um paciente com HAP deve demonstrar uma press�o m�dia de art�ria pulmonar (PAPm) maior ou igual a 25 mmHg e uma press�o de oclus�o da art�ria pulmonar menor ou igual a 15 mmHg.

A HAP � resultado de altera��es complexas que levam a modifica��es estruturais das art�rias e arter�olas pulmonares, causando ulteriormente as manifesta��es cl�nicas da doen�a. A progress�o das altera��es vasculares geralmente ocorre ap�s um ou mais est�mulos agressores em um indiv�duo suscet�vel, e, hoje, apesar dos medicamentos dispon�veis para o tratamento, a HAP ainda � uma doen�a fatal.^(7,8)

Os modelos experimentais para o estudo da HAP permitiram o desenvolvimento de todas as alternativas terap�uticas existentes atualmente, sendo que o modelo baseado na utiliza��o da monocrotalina � o mais utilizado at� os dias atuais.⁽⁹⁻¹¹⁾ O uso das sementes de *Crotalaria spectabilis*, planta da qual deriva a subst�ncia monocrotalina, foi descrita h� mais de 40 anos. Inicialmente, os animais eram alimentados com as sementes, desenvolvendo HAP posteriormente.⁽¹²⁾ Atualmente, se utiliza a administra��o subcut�nea da monocrotalina, que ap�s sua oxida��o no f�gado, gera seu metab�lito pirr�lico, atinge o pulm�o, onde deflagra les�es na circula��o pulmonar, tendo como alvo diversas prote�nas e pe�pt�deos do endot�lio vascular.⁽¹³⁾

Ap�s 4 h da administra��o da subst�ncia, j� se pode observar um aumento relativo da camada m�dia de art�rias pulmonares intra-acinares, devido � contra��o muscular. Entre 8 e 16 h ap�s

a administra��o, observa-se a presen�a de infiltrado inflamat�rio mononuclear na camada advent�cia de art�rias e veias, configurando uma vasculite. Ap�s aproximadamente 22 dias, h� hipertrofia ventricular direita e vasculite mononuclear importante em art�rias e veias intra-acinares.⁽¹⁴⁾ Dessa forma, ap�s provocar uma rea��o inflamat�ria intensa nas art�rias e arter�olas pulmonares, tem in�cio o processo de remodela��o vascular, principalmente associado ao espessamento da camada m�dia.^(15,16) Em virtude desses achados, v�rios autores t�m estudado o efeito da monocrotalina na circula��o pulmonar de ratos e sua associa��o com diferentes interven��es.^(9-11,17-20)

Por sua simplicidade, esse � um modelo muito utilizado para testes de novas drogas, mas � extensa a lista de drogas que revertem a HAP do modelo, mesmo aquelas que podem causar HAP em seres humanos, paradoxalmente.⁽²¹⁾ Assim, o problema desse modelo � que ele n�o representa de modo fided�igno todas as altera��es que ocorrem na HAP em seres humanos, principalmente por n�o apresentar prolifera��o endotelial significativa.⁽⁷⁾

Estudos mais recentes t�m abordado a hip�tese de que a utiliza��o de *shunt* sist�mico-pulmonar ou pneumonectomia, gerando hiperfluxo pulmonar, associado � administra��o de monocrotalina, poderiam levar a exacerba��o dos achados resultantes na circula��o pulmonar.⁽²²⁻²⁴⁾ Embora tais estudos sugiram uma superioridade do modelo de monocrotalina associado a hiperfluxo, n�o existem compara��es diretas entre os modelos que permitam determinar o padr�o a ser utilizado em estudos futuros. Assim, a proposta do presente estudo foi comparar o modelo de uso isolado de monocrotalina com o modelo de associa��o de monocrotalina e hiperfluxo (ap�s pneumonectomia esquerda) em ratos adultos, com rela��o � gravidade hemodin�mica, altera��es estruturais das art�rias pulmonares, marcadores inflamat�rios e sobrevida em 45 dias.

M�todos

Todos os animais receberam tratamento digno em concord�ncia com normas internacionais de cuidados com os animais.⁽²⁵⁾ O estudo teve aprova��o do Comit� de �tica em Pesquisa da Faculdade de Medicina da Universidade de S�o Paulo, em S�o Paulo (SP).

Foram realizados dois protocolos de estudo, um para a an�lise estrutural e outro para a avalia��o da sobrevida. Em cada um dos estudos, foram

utilizados 40 ratos Sprague-Dawley, com peso de 250-300 g, divididos em quatro grupos: grupo controle (C): os animais deste grupo receberam uma injeção subcutânea de salina (1 mL/kg) no dia de início (D0) do estudo; grupo monocrotalina (M): os animais deste grupo receberam uma injeção subcutânea de monocrotalina (Sigma-Aldrich, St. Louis, MO, EUA; 60 mg/kg) no D0 do estudo; grupo pneumonectomia esquerda (P): os animais deste grupo foram submetidos a pneumonectomia esquerda sete dias antes do D0 do estudo, sendo que, no D0, receberam injeção subcutânea de salina (1 mL/kg); e grupo monocrotalina+pneumonectomia esquerda (M+P): Os animais deste grupo foram submetidos a pneumonectomia esquerda sete dias antes do D0 do estudo e receberam uma injeção subcutânea de monocrotalina (60 mg/kg) no D0.

A técnica de pneumonectomia utilizada foi a seguinte: primeiramente, os animais foram anestesiados com isoflurano a 2,5% em câmara anestésica, procedimento esse que foi mantido durante a cirurgia; em seguida, os animais foram intubados com um cateter Jelco® 14G (Johnson & Johnson, São José dos Campos, Brasil) e acoplados em um ventilador mecânico para roedores (Harvard modelo 683; Harvard Apparatus Co., South Natick, MA, EUA), mantendo-se a FR em 80 ciclos/min e volume corrente em 10 mL/kg de peso). O animal foi posicionado em decúbito lateral direito, realizada tricotomia na região infra-axilar esquerda e, posteriormente, uma incisão de 3 cm seguindo paralelamente entre o quarto e quinto espaços intercostais. Foram seccionados a pele, o tecido celular subcutâneo e os planos musculares intercostais até atingir-se a cavidade torácica. Nesse ponto foi posicionado o afastador entre as costelas. O pulmão esquerdo foi liberado de seus ligamentos e, posteriormente, tracionado para fora da cavidade. Com uma linha de algodão 2-0, o hilo foi amarrado em bloco e o pulmão esquerdo seccionado. Posteriormente, foram fechados os planos musculares com sutura contínua de fio de nylon 3-0 (Ethicon®, São Paulo, Brasil) e, com o mesmo fio, foi realizada a sutura da pele.

As análises foram realizadas no 28º dia após a injeção de monocrotalina ou salina. Após sedação profunda com cloridrato de xilazina 0,3 mg/kg (Rompun®; Bayer, Leverkusen, Alemanha) e cloridrato de cetamina 10 mg/kg (Ketalar®; Pfizer, New York, NY, EUA) i.p., os animais foram

inicialmente pesados para depois serem realizadas as medidas hemodinâmicas, seguidas do sacrifício através de sangria da aorta abdominal e, por fim, a obtenção dos tecidos cardíaco e pulmonar.

As medidas hemodinâmicas foram realizadas através da inserção de um cateter umbilical pela veia jugular externa, conectado a um transdutor de pressão modelo HP 1295C (Hewlett-Packard, Palo Alto, CA, EUA) ligado a um monitor hemodinâmico modelo Monitox Dx 2020 (Hewlett-Packard), seguindo a técnica previamente descrita.⁽²⁶⁾ Através desse sistema, foi obtida a PAPm.

O ventrículo direito (VD) foi dissecado do ventrículo esquerdo (VE) que, por sua vez, manteve o septo interventricular (SI). A razão entre o peso do VD sobre o peso do conjunto VE+SI foi utilizada como marcador de hipertrofia ventricular direita.⁽¹⁹⁾

Para a análise do grau de inflamação, foram determinadas as concentrações de IL-1 e de PDGF. Para a dosagem dos peptídeos, foi utilizado o método ELISA de captura, com o kit comercial de IL-1 e PDGF antirrato (R&D System Inc., Minneapolis, MN, EUA).⁽²⁷⁾ Os peptídeos foram dosados a partir de fragmentos dos pulmões congelados.

Placas com 96 poços (Costar; Corning Inc., Cambridge, MA, EUA) foram sensibilizadas com 100 µL de anticorpo monoclonal e incubadas por 18 h a 4°C. Posteriormente, as placas foram bloqueadas, para evitar ligações inespecíficas, com 300 µL de solução de bloqueio (BSA a 2%) e incubadas por 2 h a 37°C. Após o bloqueio, foram adicionados 100 µL das amostras e dos padrões diluídos previamente em PBS por poço. Em dois poços foi colocado somente PBS para a caracterização do branco. As placas foram incubadas por 18 h a 4°C.

Após a incubação, foram adicionados 100 µL do anticorpo conjugado (biotinilado) na concentração estabelecida, e as placas foram incubadas por 3 h a 37°C. Posteriormente, foram adicionados 100 µL de estreptavidina HRP (1:250; R&D Systems, Minneapolis, MN, EUA) por poço, e as placas foram incubadas por 30 min a 37°C. A cada etapa, as placas eram lavadas com tampão de lavagem (PBS + Tween 20) por seis vezes.

A revelação foi realizada através da adição de 100 µL da solução de revelação (peróxido de hidrogênio + tetrametilbenzidina) por poço, com incubação de 5 ou 60 min a 37°C, de acordo com cada citocina. A reação foi interrompida

com 50 μ L de �cido sulf�rico a 30% por po�o com agita�o lenta. A leitura foi feita em leitor de ELISA (Power Wave; Bio-Tek Instruments Inc., Winooski, VT, EUA) utilizando um filtro de 450 nm.

Para a quantifica�o histol�gica, foram avaliados cinco diferentes campos, randomicamente selecionados, em aumento de 400�, ap�s o tecido ser submetido � t�cnica de colora�o de Miller, que permite a visualiza�o das fibras el�sticas. Para essa quantifica�o, utilizamos um sistema analisador de imagens modelo Carl Zeiss (MicroImaging GmbH, G�ttingen, Alemanha), com uso do programa AxioVision 40, vers�o 4.7.1.0, 2006-2008 (Carl Zeiss Imaging Solutions GmbH, Jena, Alemanha), que permite medidas quantitativas geom�tricas e densitom�tricas. Limiares espec�ficos foram estabelecidos para cada lâmina. A avalia�o histol�gica foi expressa em �rea (μ m²).⁽²⁸⁾

O estudo de sobrevida, com 40 ratos tamb�m divididos nos grupos C, P, M e M+P, teve como objetivo verificar diferen�as de sobrevida entre os modelos. Os animais foram observados por 45 dias, sendo computada a data de �bito de cada rato, tendo sido todos os animais restantes sacrificados no D45.

Na an�lise estat�stica, as vari�veis cont�nuas foram comparadas, entre os diferentes grupos, atrav�s de ANOVA com corre�o de Bonferroni, como an�lise *post hoc*. A an�lise das vari�veis proporcionais foi realizada atrav�s do teste de qui-quadrado ou do teste exato de Fisher, conforme indicado. Foram considerados significativos os valores de $p < 0,05$.

A sobrevida ao longo do tempo foi descrita de acordo com o m�todo de Kaplan-Meier, realizando-se a compara�o entre as curvas atrav�s do m�todo de log-rank.

Resultados

Atrav�s das medidas hemodin�micas invasivas, podemos observar que os animais nos grupos M e M+P desenvolveram HAP, enquanto os demais n�o (Figura 1).

O peso do VD foi significativamente maior nos grupos com HAP em rela�o aos demais (Figura 2A), sendo significativamente maior no grupo M+P. N�o houve diferen�as entre os grupos em rela�o ao peso do VE+SI (Figura 2B), fazendo com que a medida de hipertrofia de VD (rela�o VD/VE+SI) fosse significativamente maior no grupo M+P do

que nos demais grupos (Figura 2C), seguindo a distribui�o do peso do VD.

A �rea da camada m�dia dos ratos nos grupos M e M+P foi significativamente maior em rela�o � do grupo C ($p = 0,013$; Figura 2D). N�o houve prolifera�o intimal nos grupos M e M+P (Figura 3).

Os n�veis de IL-1 foram significativamente maiores nos grupos P, M e M+P em rela�o ao grupo C (Figura 4A). Os n�veis de PDGF tamb�m foram diferentes entre os grupos ($p = 0,049$); contudo, a an�lise *post hoc* n�o permitiu determinar a predomin�ncia da diferen�a como na an�lise dos n�veis de IL-1, embora o mesmo padr�o seja sugerido pela distribui�o dos dados (Figura 4B).

A sobrevida foi significativamente menor nos grupos M e M+P em rela�o aos grupos C e P ($p < 0,05$), mas n�o houve diferen�as entre os grupos M e M+P (Figura 5).

Discuss�o

Nosso estudo demonstrou que tanto o modelo com administra�o isolada de monocrotalina quanto sua associa�o com hiperfluxo gerado pela pneumonectomia s�o geradores de HAP em ratos. De forma an�loga e consequente, foi observado um aumento do �ndice de hipertrofia ventricular direita e do peso do VD no grupo M+P em rela�o ao grupo M e de ambos em rela�o aos grupos C e P.

Deve-se ressaltar, entretanto, que o �ndice de hipertrofia do VD (rela�o VD/VE+SI) n�o representa de maneira absoluta a HAP, uma vez

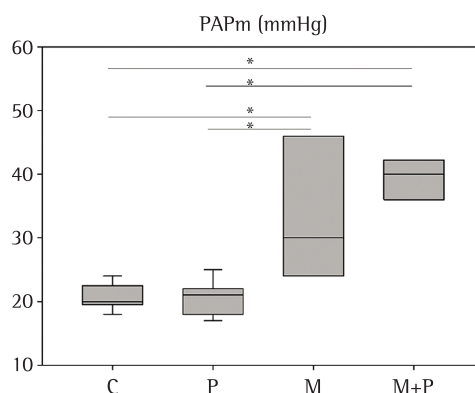

Figura 1 – Compara�o da press�o m�dia de art�ria pulmonar (PAPm), em mmHg entre os grupos controle (C), pneumonectomia (P), monocrotalina (M) e monocrotalina+pneumonectomia (MP). * $p < 0,001$.

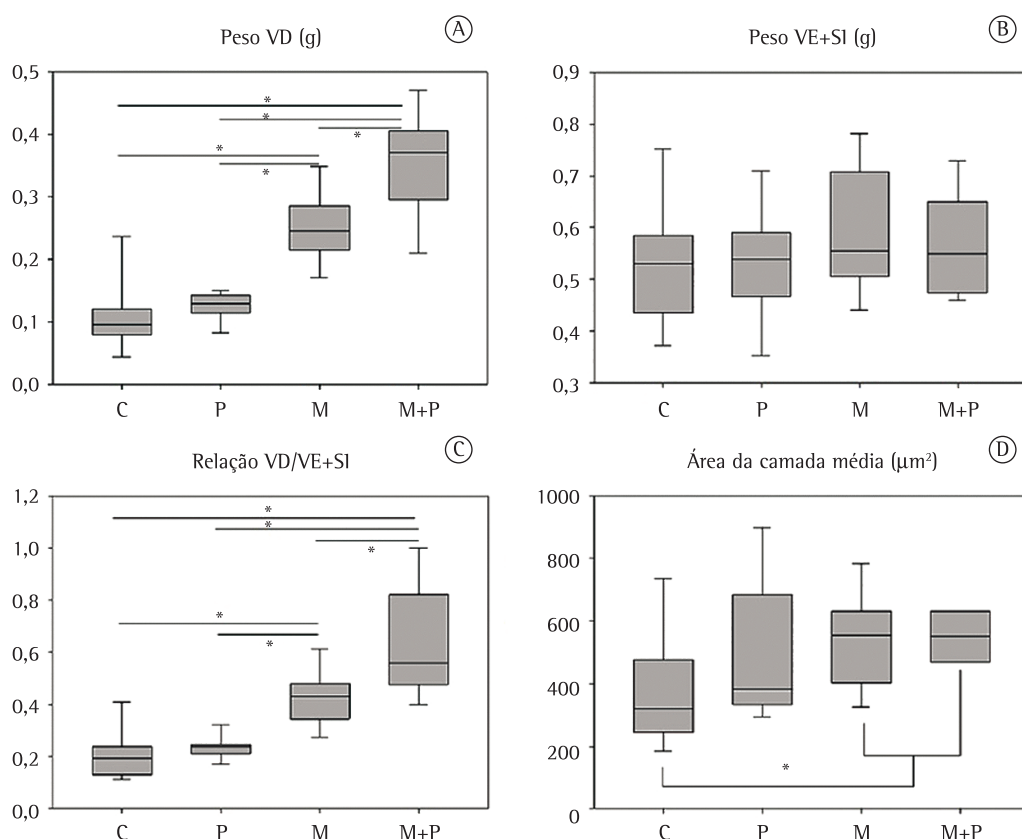

Figura 2 – Comparação entre os grupos controle (C), pneumonectomia (P), monocrotalina (M) e grupo monocrotalina+pneumonectomia (M+P). Em A, peso do ventrículo direito (VD) em g, * $p < 0,001$; em B, peso do ventrículo esquerdo e septo interventricular (VE+SI) em g; em C, relação VD/VE+SI, * $p < 0,001$; em D, área da camada média em μm^2 , * $p = 0,013$.

que a monocrotalina também pode ter um efeito direto sobre o coração.⁽²¹⁾ Contudo, o achado de pesos semelhantes de VE nos diferentes grupos não sugere a presença de alterações cardíacas relacionadas à monocrotalina em nosso estudo.

Os grupos M e M+P não apresentaram diferenças em relação à área da camada média entre si, mas, quando comparados ao grupo C, ambos apresentaram áreas significativamente maiores ($p = 0,013$), confirmando que os dois modelos geram alterações patológicas de HAP. Os grupos C e P não apresentaram diferenças significativas na área da camada média. Um dado importante é que, em nenhum dos grupos, houve proliferação da camada íntima, em desacordo com achados de outros autores.^(23,29)

Em relação aos marcadores inflamatórios, a IL-1 aumentou significativamente nos grupos P, M+P e M em relação ao grupo C, e um padrão semelhante foi encontrado em relação aos níveis

de PDGF. Isso demonstra que a manipulação cirúrgica, isoladamente, já aumenta os níveis desses marcadores inflamatórios, limitando sua utilização na comparação dos modelos, embora já se tenha demonstrado que tais marcadores encontram-se aumentados em indivíduos portadores de HAP.^(17,30) Contudo, deve-se ressaltar que, em nosso estudo, foram mensurados os níveis desses marcadores em amostras de pulmão total, não sendo utilizada a técnica de microdissecção para analisar o material vascular isolado,⁽¹⁵⁾ o que faz com que qualquer fenômeno inflamatório pulmonar seja refletido na metodologia utilizada, demonstrando a limitação da mesma.

Os modelos experimentais de HAP estudados não mimetizam de maneira fidedigna a HAP em seres humanos. Isso acontece por uma série de motivos, entre eles, a velocidade de instalação da doença, que, em seres humanos, ocorre ao longo de anos mas em semanas nos animais. Assim, é

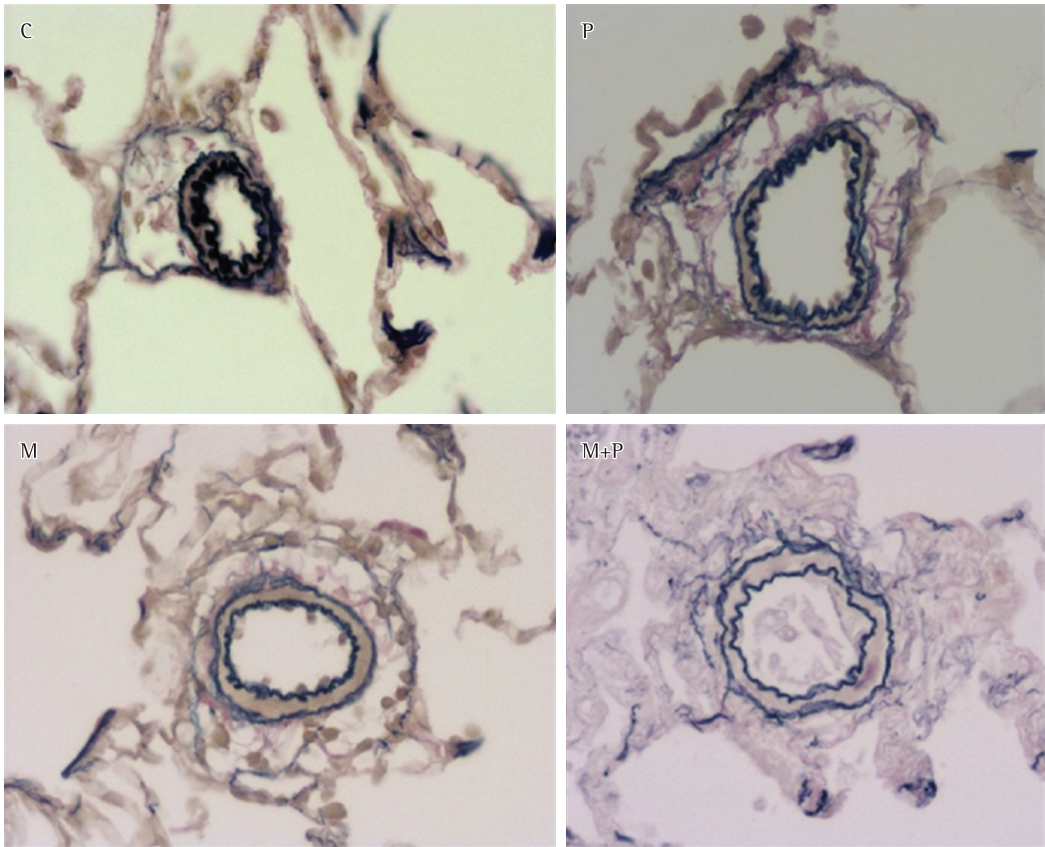

Figura 3 – Exemplos de imagens de cortes histológicos da camada média de arteríolas acinares (aumento 400x). Grupos controle (C), pneumonectomia (P), monocrotalina (M) e monocrotalina+pneumonectomia (M+P).

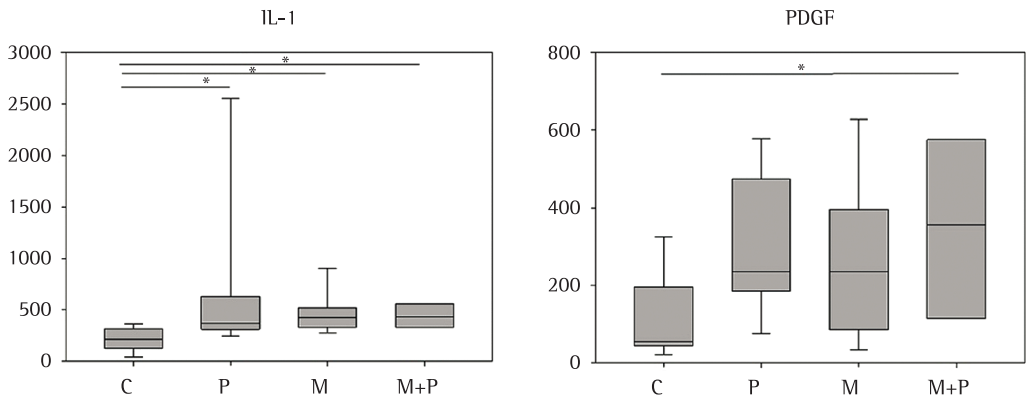

Figura 4 – Em A, níveis de IL-1 em pg/mL, * $p < 0,05$; em B, níveis de PDGF em pg/mL, * $p = 0,049$. Grupos controle (C), pneumonectomia (P), monocrotalina (M) e monocrotalina+pneumonectomia (M+P).

lógico pensar que os mecanismos fisiopatológicos sejam diferentes.⁽²¹⁾ Consequentemente, outros modelos têm sido estudados, como, por exemplo, a associação da injeção de monocrotalina com hiperfluxo pulmonar, esse último derivado de *shunts* sistêmico-pulmonares ou de pneumonectomia.⁽²²⁻²⁴⁾

Em 1996, Tanaka et al.⁽²²⁾ testaram a hipótese de que, aumentando as pressões nas artérias pulmonares até níveis sistêmicos, os efeitos da monocrotalina na circulação pulmonar poderiam ser aumentados. Através de uma ligação da artéria subclávia com a artéria pulmonar em ratos, com injeção posterior de monocrotalina, foi observado

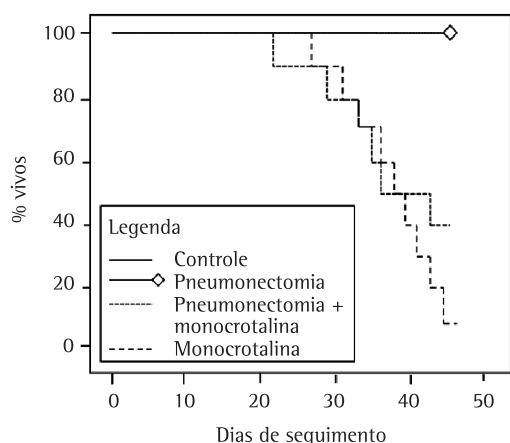

Figura 5 – Curva de sobrevivência de Kaplan-Meier. Não houve diferença significativa entre os grupos monocrotalina e pneumonectomia+monocrotalina.

que grandes artérias pulmonares apresentaram lesão da camada íntima. Os autores demonstraram que, na ausência de lesão endotelial, mesmo quando os animais foram submetidos a pressões sistêmicas, não houve remodelamento vascular, pelo menos em grandes vasos.

Em um estudo posterior,⁽²³⁾ foi realizada pneumonectomia esquerda, seguida por injeção de monocrotalina. Observou-se a presença de lesões na camada íntima das artérias pulmonares distais, fato esse atribuído ao aumento de fluxo nas artérias do pulmão remanescente. Foi levantada a hipótese de que o estresse de cisalhamento (*shear stress*) foi responsável pelas alterações observadas. Os estudos daqueles investigadores, assim como estudos conduzidos em outras espécies animais, mostraram que, na ausência de lesão endotelial, o aumento do fluxo sanguíneo após a pneumonectomia não provoca aumentos significativos nos níveis pressóricos da artéria pulmonar.⁽²⁴⁾ Estudos histológicos em humanos, realizados de 1-5 anos após a pneumonectomia, mostram apenas hipertrofia da camada média, sem lesões na camada íntima das artérias pulmonares.⁽²⁴⁾ Assim, observa-se que as alterações histológicas resultantes desses modelos experimentais potencialmente se assemelham mais aos achados característicos da HAP em humanos, particularmente pela maior proliferação neointimal.^(18-20,22)

White et al.⁽²⁹⁾ compararam o modelo de hipertensão pulmonar gerado por pneumonectomia esquerda mais a administração de monocrotalina em

ratos mais jovens com as lesões anatomopatológicas observadas em autópsias de seres humanos com HAP. A hipótese era a de que, em ratos mais jovens, as alterações observadas por Tanaka et al.⁽²²⁾ seriam ainda mais pronunciadas. Nos ratos, houve a formação de lesões complexas proliferativas perivasculares.

Em nosso estudo, não utilizamos ratos tão jovens como os utilizados por White et al.,⁽²⁹⁾ os quais observaram lesões complexas proliferativas perivasculares nos ratos. Tanaka et al., pioneiros nesse modelo,⁽²²⁾ observaram lesões em camada íntima, mas não descreveram os mesmos achados de White et al. Provavelmente, a diferença deveu-se a idade mais jovem dos ratos utilizados, já que a metodologia utilizada foi a mesma. Com a idade maior dos ratos, o fenômeno do crescimento pulmonar após a pneumonectomia é minimizado, além dos efeitos inflamatórios da monocrotalina. Assim, no trabalho de White et al., os fenômenos observados podem ser devidos ao crescimento pulmonar compensatório após a pneumonectomia.^(22,29)

Em nosso estudo, apesar de não haver ocorrido diferenças significativas entre os grupos M+P e M no que tange às alterações hemodinâmicas e espessura da camada média, pudemos observar que, de acordo com a Figura 2, a hipertrofia do VD foi maior. Esse dado isolado não nos permite concluir que o modelo de hiperfluxo pulmonar é mais grave do que o modelo de monocrotalina, já que a sobrevivência foi a mesma. Nenhum autor havia testado a diferença de sobrevivência nos diferentes modelos. Acreditamos que esse deve ser o parâmetro a ser utilizado no que diz respeito à determinação da real gravidade de doença gerada em modelos experimentais.

Dessa forma, podemos concluir que não há diferenças entre o modelo de uso isolado de monocrotalina em relação a sua associação com o hiperfluxo que permitam afirmar a superioridade definitiva de um modelo em relação ao outro, a fim de que fosse possível a recomendação da utilização de um deles como padrão futuro. A facilidade do modelo isolado de monocrotalina ainda embasa sua maior utilização, apesar de sua limitação em mimetizar o padrão de HAP em humanos, conforme confirmado por nosso estudo. Por outro lado, estudos cujo objetivo primário seja avaliar a hipertrofia do VD podem se beneficiar da associação de hiperfluxo e monocrotalina.

Refer�ncias

1. Sociedade Brasileira de Pneumologia e Tisiologia. Diretrizes Brasileiras para manejo da Hipertens�o Pulmonar. *J Bras Pneumol*. 2005;31(Suppl 2):S1-S31.
2. Archer S, Rich S. Primary pulmonary hypertension: a vascular biology and translational research "Work in progress". *Circulation*. 2000;102(22):2781-91. PMID:11094047. <http://dx.doi.org/10.1161/01.CIR.102.22.2781>
3. Hoette S, Jardim C, Souza R. Diagnosis and treatment of pulmonary hypertension: an update. *J Bras Pneumol*. 2010;36(6):795-811. PMID:21225184. <http://dx.doi.org/10.1590/S1806-37132010000600018>
4. Humbert M, Khaltaev N, Bousquet J, Souza R. Pulmonary hypertension: from an orphan disease to a public health problem. *Chest*. 2007;132(2):365-7. PMID:17699126. <http://dx.doi.org/10.1378/chest.07-0903>
5. dos Santos Fernandes CJ, Jardim CV, Hovnanian A, Hoette S, Dias BA, Souza S, et al. Survival in schistosomiasis-associated pulmonary arterial hypertension. *J Am Coll Cardiol*. 2010;56(9):715-20. PMID:20723801. <http://dx.doi.org/10.1016/j.jacc.2010.03.065>
6. Badesch DB, Champion HC, Sanchez MA, Hoeper MM, Loyd JE, Manes A, et al. Diagnosis and assessment of pulmonary arterial hypertension. *J Am Coll Cardiol*. 2009;54(1 Suppl):S55-66. PMID:19555859. <http://dx.doi.org/10.1016/j.jacc.2009.04.011>
7. McLaughlin VV, McGoon MD. Pulmonary arterial hypertension. *Circulation*. 2006;114(13):1417-31. PMID:17000921. <http://dx.doi.org/10.1161/CIRCULATIONAHA.104.503540>
8. Humbert M, Sitbon O, Chatauat A, Bertocchi M, Habib G, Gressin V, et al. Survival in patients with idiopathic, familial, and anorexigen-associated pulmonary arterial hypertension in the modern management era. *Circulation*. 2010;122(2):156-63. PMID:20585011. <http://dx.doi.org/10.1161/CIRCULATIONAHA.109.911818>
9. Schermuly RT, Kreisselmeier KP, Ghofrani HA, Yilmaz H, Butrous G, Ermert L, et al. Chronic sildenafil treatment inhibits monocrotaline-induced pulmonary hypertension in rats. *Am J Respir Crit Care Med*. 2004;169(1):39-45. PMID:12958054. <http://dx.doi.org/10.1164/rccm.200302-2820C>
10. Clozel M, Hess P, Rey M, Iglarz M, Binkert C, Qiu C. Bosentan, sildenafil, and their combination in the monocrotaline model of pulmonary hypertension in rats. *Exp Biol Med* (Maywood). 2006;231(6):967-73. <http://dx.doi.org/10.1136/thx.22.2.176>
11. Hill NS, Warburton RR, Pietras L, Klinger JR. Nonspecific endothelin-receptor antagonist blunts monocrotaline-induced pulmonary hypertension in rats. *J Appl Physiol*. 1997;83(4):1209-15. PMID:9338430.
12. Kay JM, Harris P, Heath D. Pulmonary hypertension produced in rats by ingestion of *Crotalaria spectabilis* seeds. *Thorax*. 1967;22(2):176-9. PMID:6033385 PMID:471603. <http://dx.doi.org/10.1136/thx.22.2.176>
13. Lam� MW, Jones AD, Wilson DW, Dunston SK, Segall HJ. Protein targets of monocrotaline pyrrole in pulmonary artery endothelial cells. *J Biol Chem*. 2000;275(37):29091-9. PMID:10875930. <http://dx.doi.org/10.1074/jbc.M001372200>
14. Wilson DW, Segall HJ, Pan LC, Dunston SK. Progressive inflammatory and structural changes in the pulmonary vasculature of monocrotaline-treated rats. *Microvasc Res*. 1989;38(1):57-80. [http://dx.doi.org/10.1016/0026-2862\(89\)90017-4](http://dx.doi.org/10.1016/0026-2862(89)90017-4)
15. Perros F, Dorfmu�ller P, Souza R, Durand-Gasselin I, Godot V, Capel F, et al. Fractalkine-induced smooth muscle cell proliferation in pulmonary hypertension. *Eur Respir J*. 2007;29(5):937-43. PMID:17182651. <http://dx.doi.org/10.1183/09031936.00104706>
16. Price LC, Montani D, Tcherakian C, Dorfmu�ller P, Souza R, Gambaryan N, et al. Dexamethasone reverses monocrotaline-induced pulmonary arterial hypertension in rats. *Eur Respir J*. 2011;37(4):813-22. PMID:20693255. <http://dx.doi.org/10.1183/09031936.00028310>
17. Perros F, Montani D, Dorfmu�ller P, Durand-Gasselin I, Tcherakian C, Le Pavec J, et al. Platelet-derived growth factor expression and function in idiopathic pulmonary arterial hypertension. *Am J Respir Crit Care Med*. 2008;178(1):81-8. PMID:18420966. <http://dx.doi.org/10.1164/rccm.200707-1037OC>
18. Faul JL, Nishimura T, Berry GJ, Benson GV, Pearl RG, Kao PN. Triptolide attenuates pulmonary arterial hypertension and neointimal formation in rats. *Am J Respir Crit Care Med*. 2000;162(6):2252-8. PMID:11112148.
19. Nishimura T, Faul JL, Berry GJ, Vaszar LT, Qiu D, Pearl RG, et al. Simvastatin attenuates smooth muscle neointimal proliferation and pulmonary hypertension in rats. *Am J Respir Crit Care Med*. 2002;166(10):1403-8. PMID:12406854. <http://dx.doi.org/10.1164/rccm.200203-2680C>
20. Okada K, Bernstein ML, Zhang W, Schuster DP, Botney MD. Angiotensin-converting enzyme inhibition delays pulmonary vascular neointimal formation. *Am J Respir Crit Care Med*. 1998;158(3):939-50. PMID:9731029.
21. Stenmark KR, Meyrick B, Galie N, Mooi WJ, McMurtry IF. Animal models of pulmonary arterial hypertension: the hope for etiological discovery and pharmacological cure. *Am J Physiol Lung Cell Mol Physiol*. 2009;297(6):L1013-32. PMID:19748998. <http://dx.doi.org/10.1152/ajplung.00217.2009>
22. Tanaka Y, Schuster DP, Davis EC, Patterson GA, Botney MD. The role of vascular injury and hemodynamics in rat pulmonary artery remodeling. *J Clin Invest*. 1996;98(2):434-42. PMID:8755654 PMID:507447. <http://dx.doi.org/10.1172/JCI118809>
23. Okada K, Tanaka Y, Bernstein M, Zhang W, Patterson GA, Botney MD. Pulmonary hemodynamics modify the rat pulmonary artery response to injury. A neointimal model of pulmonary hypertension. *Am J Pathol*. 1997;151(4):1019-25. PMID:9327735 PMID:1858047.
24. Rudolph AM, Neuhauser EB, Golinko RJ, Auld PA. Effects of pneumonectomy on pulmonary circulation in adult and young animals. *Circ Res*. 1961;9:856-61. PMID:13744494. <http://dx.doi.org/10.1161/01.RES.9.4.856>
25. National Research Council (U.S.). Guide for the Care and Use of Laboratory Animals. Washington, D.C.: National Academies Press; 2011.
26. Stinger RB, Iacopino VJ, Alter I, Fitzpatrick TM, Rose JC, Kot PA. Catheterization of the pulmonary artery in the closed-chest rat. *J Appl Physiol*. 1981;51(4):1047-50. PMID:7298418.
27. Chibante AM, Vaz MC, Vargas FS. IL-6 anti-inflammatory activity in pleural effusion post-coronary artery bypass graft surgery [Article in Portuguese]. *Rev Port Pneumol*. 2007;13(3):319-34. PMID:17632672.

28. Dorfmueller P, Perros F, Balabanian K, Humbert M. Inflammation in pulmonary arterial hypertension. *Eur Respir J*. 2003;22(2):358-63. PMID:12952274. <http://dx.doi.org/10.1183/09031936.03.00038903>
29. White RJ, Meoli DF, Swarthout RF, Kallop DY, Galaria II, Harvey JL, et al. Plexiform-like lesions and increased tissue factor expression in a rat model of severe pulmonary arterial hypertension. *Am J Physiol Lung Cell Mol Physiol*. 2007;293(3):L583-90. PMID:17586694. <http://dx.doi.org/10.1152/ajplung.00321.2006>
30. Humbert M, Monti G, Brenot F, Sitbon O, Portier A, Grangeot-Keros L, et al. Increased interleukin-1 and interleukin-6 serum concentrations in severe primary pulmonary hypertension. *Am J Respir Crit Care Med*. 1995;151(5):1628-31.

Sobre os autores

Igor Bastos Polonio

Médico Pneumologista. Disciplina de Pneumologia, Instituto do Coração, Hospital das Clínicas, Faculdade de Medicina da Universidade de São Paulo - InCor/HC-FMUSP - e Clínica de Pneumologia, Irmandade da Santa Casa de Misericórdia de São Paulo, São Paulo (SP) Brasil.

Milena Marques Pagliarelli Acencio

Biologista Chefe. Laboratório de Pleura, Instituto do Coração, Hospital das Clínicas, Faculdade de Medicina da Universidade de São Paulo - InCor/HC-FMUSP - São Paulo (SP) Brasil.

Rogério Pazetti

Pesquisador Científico em Cirurgia Torácica Experimental. Laboratório de Investigação Médica, Hospital das Clínicas, Faculdade de Medicina da Universidade de São Paulo - InCor/HC-FMUSP - São Paulo (SP) Brasil.

Francine Maria de Almeida

Pesquisadora Científica. Laboratório de Investigação Médica, Hospital das Clínicas, Faculdade de Medicina da Universidade de São Paulo - InCor/HC-FMUSP - São Paulo (SP) Brasil.

Mauro Canzian

Médico Assistente. Instituto do Coração, Hospital das Clínicas, Faculdade de Medicina da Universidade de São Paulo - InCor/HC-FMUSP - São Paulo (SP) Brasil.

Bárbara Soares da Silva

Acadêmica de Biomedicina, Universidade Guarulhos, Guarulhos (SP) e Aluna de Iniciação Científica, Disciplina de Pneumologia, Instituto do Coração, Hospital das Clínicas, Faculdade de Medicina da Universidade de São Paulo - InCor/HC-FMUSP - São Paulo (SP) Brasil.

Karina Aparecida Bonifácio Pereira

Acadêmica de Biomedicina, Faculdades Metropolitanas Unidas, e Aluna de Iniciação Científica, Disciplina de Pneumologia, Instituto do Coração, Hospital das Clínicas, Faculdade de Medicina da Universidade de São Paulo - InCor/HC-FMUSP - São Paulo (SP) Brasil.

Rogério de Souza

Professor Livre-Docente. Disciplina de Pneumologia, Instituto do Coração, Hospital das Clínicas, Faculdade de Medicina da Universidade de São Paulo - InCor/HC-FMUSP - São Paulo (SP) Brasil.